

# Sjúkratilfelli mánaðarins

Tryggvi  
Þorgeirsson<sup>1</sup>

Jóhannes  
Björnsson<sup>1,2</sup>

Tómas  
Guðbjartsson<sup>1,3</sup>



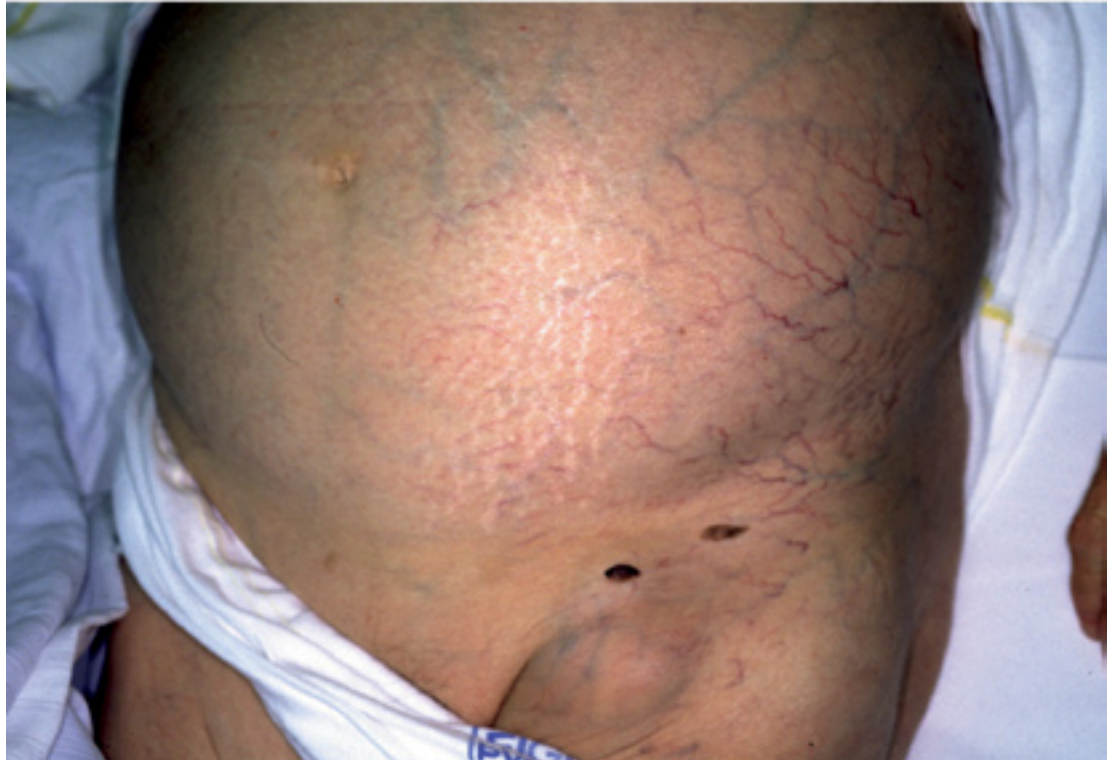

**Mynd 1**

Sextíu og tveggja ára gamall karlmaður leitar á bráðamóttöku Landspítala vegna þriggja vikna sögu um þaninn kvið, lystarleysi og nætursvita. Við skoðun er kviður verulega þaninn (mynd 1) og skiptideyfa (shifting dullness) til staðar. Í vinstri nára þreifast hörð fyrirferð. Stungið er á kviðnum og kemur út rjómalitaður vökvi (mynd 2).

Hver er líklegasta greiningin og í hverju er meðferð fólgin? - Svar er að finna á bls. 797.



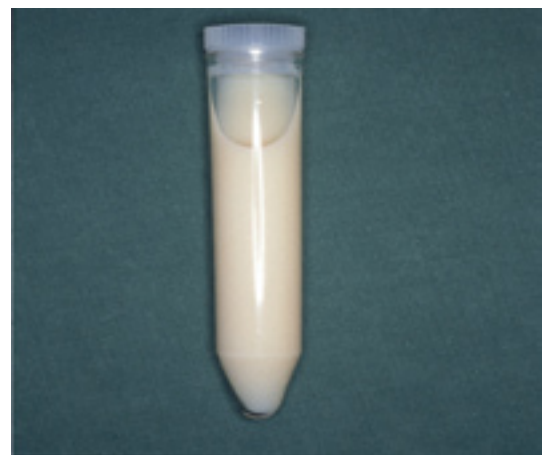

**Mynd 2**

<sup>1</sup>Læknadeild Háskóla Íslands,  
<sup>2</sup>Rannsóknastofu Háskólans í  
meinafræði,  
<sup>3</sup>Hjarta- og lungnaskurðeild Landspítala.

Fyrirspurnir og bréfaskipti: Tómas Guðbjartsson, Hjarta- og lungnaskurðeild Landspítala.

[tomasgud@landspitali.is](mailto:tomasgud@landspitali.is)